

SERVICIO DE TRAUMATOLOGIA Y CIRUGIA ORTOPEDICA**ALERGIAS E INTOLERANCIAS:**

No informadas

MOTIVO CONSULTA:

Caida en octubre 2017 de una escalera. Desde entonces cervicalgia con braquialgia derecha.

EA: brauialgia derecha, mas acentuado en el cuello y hombro derecho que no le mejora con un mes de rhb ni con Lyrica ni Arcoxia.

EXPLORACIÓN FÍSICA:

Limitacion de la movilidad cervical

Movilidad pasiva y activa completa.

Maniobras especificas de hombro Jobe/Speed/... pseudopositivas

COMENTARIOS:**PRUEBAS COMPLEMENTARIAS:**

- EMG: normal

- ArthroRM hombro: POSIBLE lesion de SLAP. resto normal

- RM RAQUIS CERVICAL: protusiones dicales multinivel con protusion derecha herniaria derecha con afectacion foraminal (ver informe)

DIANOSTICO: Hernia discal C5-C6

TRATAMIENTO: dado el mecanismo de lesion/clinica/estudio de RM, considero que no se trata de una lesion de SLAP y que la braquialgia su origen puede radicar en su hernia cervical. Desaconsejo tratamiento artroscopia del hombro porque no le beneficiaria dado la clinica cervical que presenta. Recomendando estudio por neurocirujano

JUICIO DIAGNÓSTICO:

hernia discal cervical



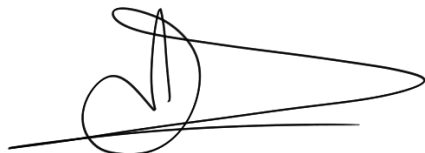

Firmado electrónicamente el 16 de mayo de 2018 por Dr. Eduardo Sánchez Alepuz

Nº Colegiado: 464614082 - Email: esancheza@imedhospitales.com